Adenosin - L.M. 5 mg/ml

Tanısal Akış Diyagramı

Dar QRS-kompleksli taşikardiler



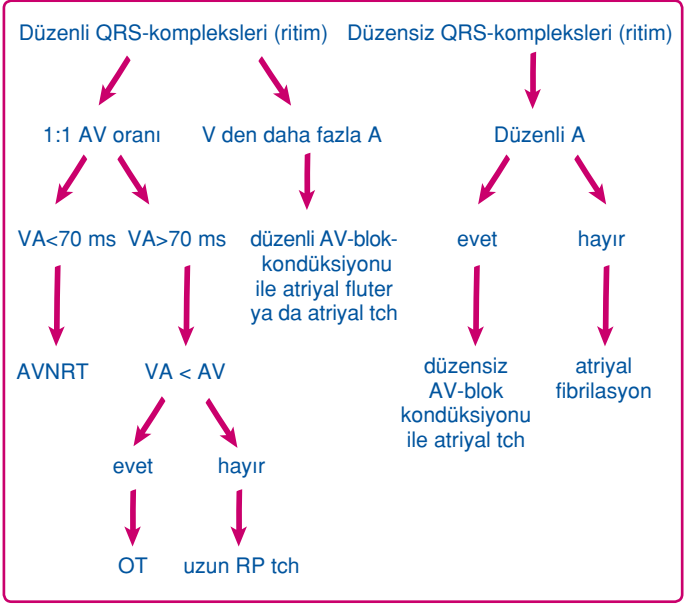

Kısaltmalar:

- A ösofajiyal yoldan atriyal elektrogram
- AVNRT AV-nodal re-entrant taşikardi
- OT ortodromik WPW taşikardi
- Tch taşikardi
- V ösofajiyal yoldan ventriküler elektrogram

Akış diyagramı, P-dalgalarının belirgin bir biçimde yerleştirilebileceğini varsaymaktadır. Bunu elde etmenin en kolay yolu, ösofajiyal yol elektrogramının kaydı yoluyla.

Düzensiz QRS-kompleksleri (düzensiz kalp ritmi) esnasındaki "Düzenli A s"nin anlamı; tekrar eden, açık atriyal elektrogramların ya P dalgalar ya da ösofajiyal elektrogramda tanımlanabileceği anlamındadır.

Akış diyagramı, M.D., Ph. D. Börje Darpö ve M.D., Ph. D. Marten Rosenqvist tarafından hazırlanan TACHYCARDIAS el kitabından bir alıntıdır.

Daha fazla bilgi için, lütfen:

Abfen Farma San.ve Tic.Ltd.Şti.
Cinnah Cad. Vali Dr. Reşit Sk. 5/2
Çankaya/Ankara, Türkiye
Tel : (0312) 439 31 61
Fax : (0312) 439 31 60
e-posta: info@abfen.com
www.abfen.com
www.abfen.com.tr
ile irtibata geçiniz.

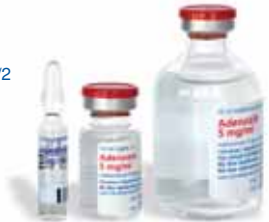

Adenosin - L.M. 5 mg/ml

Tanısal Akış Diyagramı

Geniş QRS-kompleksli taşikardiler



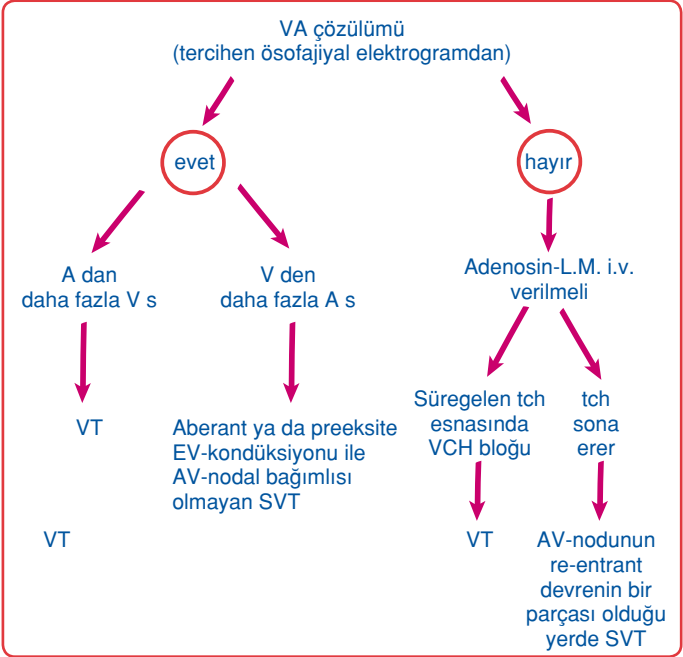

Kısaltmalar:

- A ösofajiyal yoldan atriyal elektrogram
Tch taşikardi
V ösofajiyal yoldan ventriküler elektrogram
VT ventriküler taşikardi
SVT supraventriküler taşikardi

Akış diyagramı, P-dalgalarının belirgin bir biçimde yerleştirilebileceğini varsaymaktadır. Bunu elde etmenin en kolay yolu, ösofajiyal yol elektrogramının kaydı yoluyla. Bu durumun mümkün olmaması durumunda, DC kardiyoversiyon, en güvenli tedavidir.

Akış diyagramı, M.D., Ph. D. Börje Darpö ve M.D., Ph. D. Marten Rosenqvist tarafından hazırlanan TACHYCARDIAS el kitabından bir alıntıdır.

Daha fazla bilgi için, lütfen:



Abfen Farma San.ve Tic.Ltd.Şti.
Cinnah Cad. Vali Dr. Reşit Sk. 5/2
Çankaya/Ankara, Türkiye
Tel : (0312) 439 31 61
Fax : (0312) 439 31 60
e-posta: info@abfen.com
www.abfen.com
www.abfen.com.tr
ile irtibata geçiniz.

